# BODY CONDITION SCORE

## Régions du corps où le BCS peut être mesuré

- A: Adiposité de l'encolure au chignon
- B: Adiposité au garrot
- C: Adiposité le long de la ligne du dos
- D: Adiposité sur les flancs
- E: Adiposité à l'intérieur des cuisses
- F: Adiposité autour de la base de la queue
- G: Adiposité à l'arrière de l'épaule
- H: Couverture graisseuse des côtes
- I: Transition de l'épaule au cou



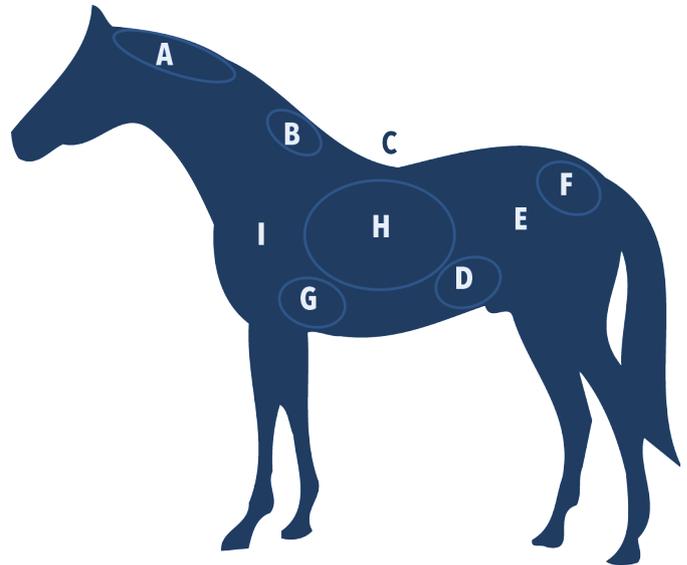

### 1. DÉCHARNÉ

Le cheval est extrêmement décharné. La colonne vertébrale, les côtes, la base de la queue et le bassin sont très proéminents. L'encolure est creuse. La structure osseuse du garrot et des épaules est très reconnaissables. Des vertèbres sont clairement apparentes. Il n'y a pas de tissu adipeux perceptible.



### 2. TRÈS MAIGRE

Le cheval est extrêmement maigre. Couche adipeuse quasi inexistante au niveau des vertèbres, des côtes, de la queue et du bassin. Légère épaisseur au-dessus des vertèbres le long de la colonne vertébrale, mais différentes vertèbres sont apparentes et palpables. Les os des épaules et du garrot sont faiblement apparents.



### 3. MAIGRE

Les apophyses épineuses et côtes sont visibles, mais recouverts de tissu adipeux mince. La base de la queue est saillante, mais quelques vertèbres ne sont pas visibles. Le bassin est arrondi mais proéminent. Le cou, le garrot et les épaules sont soulignés.



### 4. LÉGÈREMENT MAIGRE

Les apophyses épineuses sont visibles sous forme d'une légère arête le long du dos. Un faible contour des côtes est visible. La graisse peut être sentie autour de l'attache de la queue. Les pointes de hanches ne sont pas visibles. L'encolure, le garrot et les épaules ne sont pas excessivement minces.



### 5. OPTIMUM

L'arrière du cheval est harmonieux. La graisse autour de l'attache de la queue semble spongieuse. Le garrot est rempli et les épaules se fondent dans l'encolure. Les côtes ne peuvent pas être vues, mais sont facilement palpables.



### 6. MODÉRÉMENT EN SURPOIDS

Apophyse épineuse légèrement recouverte, la graisse sur les côtes est charnue / spongieuse. La graisse autour du haut de la queue est molle. Celle au-dessus des côtes est spongieuse. Des petits dépôts de graisse se trouvent au-dessus du garrot, derrière les épaules et le long des côtés de l'encolure.



### 7. EN SURPOIDS

Apophyse épineuse recouverte de chaque côté. La graisse autour de l'attache de la queue est molle. Les différentes côtes peuvent être effleurées, mais il y a un remplissage apparent entre les côtes avec de la graisse. De la graisse est apparente au dessus du garrot, derrière les épaules et de chaque côté de l'encolure.



### 8. GRAS

Formation d'une gouttière le long du dos. Les côtes sont difficiles à sentir. La graisse autour de l'attache de la queue est très molle. Amas graisseux visibles au garrot, derrière les épaules, au cou, à l'intérieure des cuisses et sur les hanches.



### 9. EXTRÊMEMENT GRAS

Apophyse épineuse noyée; graisse inégalement répartie.

